10as JORNADAS ANDALUZAS DE ECOGRAFIA SAMFyC
SAMFyC Sociedad Andaluza de Medicina Familiar y Comunitaria
CABRA (Córdoba) 24 OCTUBRE HOTEL FUENTE LAS PIEDRAS 2026

Código: 10/120

Titulo: *Un abdomen con sorpresa*

Autores :
Caraballo Ramos Isabel, Martínez Chaves Victoria y Lara Ojeda Rosa María,
UGC Villacarrillo (Jaén)

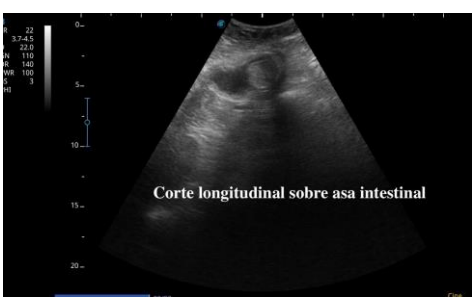
Caso Clínico

Paciente de 42 años con AP de adenocarcinoma de mama, alérgica a Buscapina, que consultó en el servicio de urgencias del Centro de Salud por dolor abdominal de inicio súbito en epigastrio con náuseas.

A la exploración el abdomen era blando depresible, doloroso en epigastrio sin defensa abdominal. Se le administró analgesia intramuscular y se le indicó observación domiciliaria.

Ante el aumento del dolor acudió a urgencias hospitalarias donde dieron de alta a domicilio con analítica sin leucocitosis ni anemia, bioquímica normal y proteína C reactiva de 12.

Al día siguiente acudió a la consulta de su médico de familia, que realizó una ecografía abdominal.







Ante el hallazgo de esta imagen en diana, fue derivada a urgencias hospitalarias. Solicitaron un TAC de Abdomen que informó de la existencia de una invaginación ileocecal.

Se trata de una patología rara en el adulto, en el que debemos sospechar la existencia de una alteración de base: divertículo de Meckel , tumor maligno, pólipos.
Fue intervenida mediante hemicolectomía derecha sin signos de malignidad en la anatomía patológica.