10as JORNADAS ANDALUZAS DE ECOGRAFIA SAMFyC
SAMFyC Sociedad Andaluza de Medicina Familiar y Comunitaria
CABRA (Córdoba)
24 OCTUBRE
HOTEL FUENTE LAS PIEDRAS
2026

Código: 10/115

Titulo: "EL HALLAZGO QUE NO BUSCÁBAMOS: LESIONES HEPÁTICAS COMO PRIMERA PISTA DE UN CÁNCER DE COLON"

Autores: Esther Ortiz Andreu, Teresa Mendoza Dobaño, Patricia Delgado Bayona

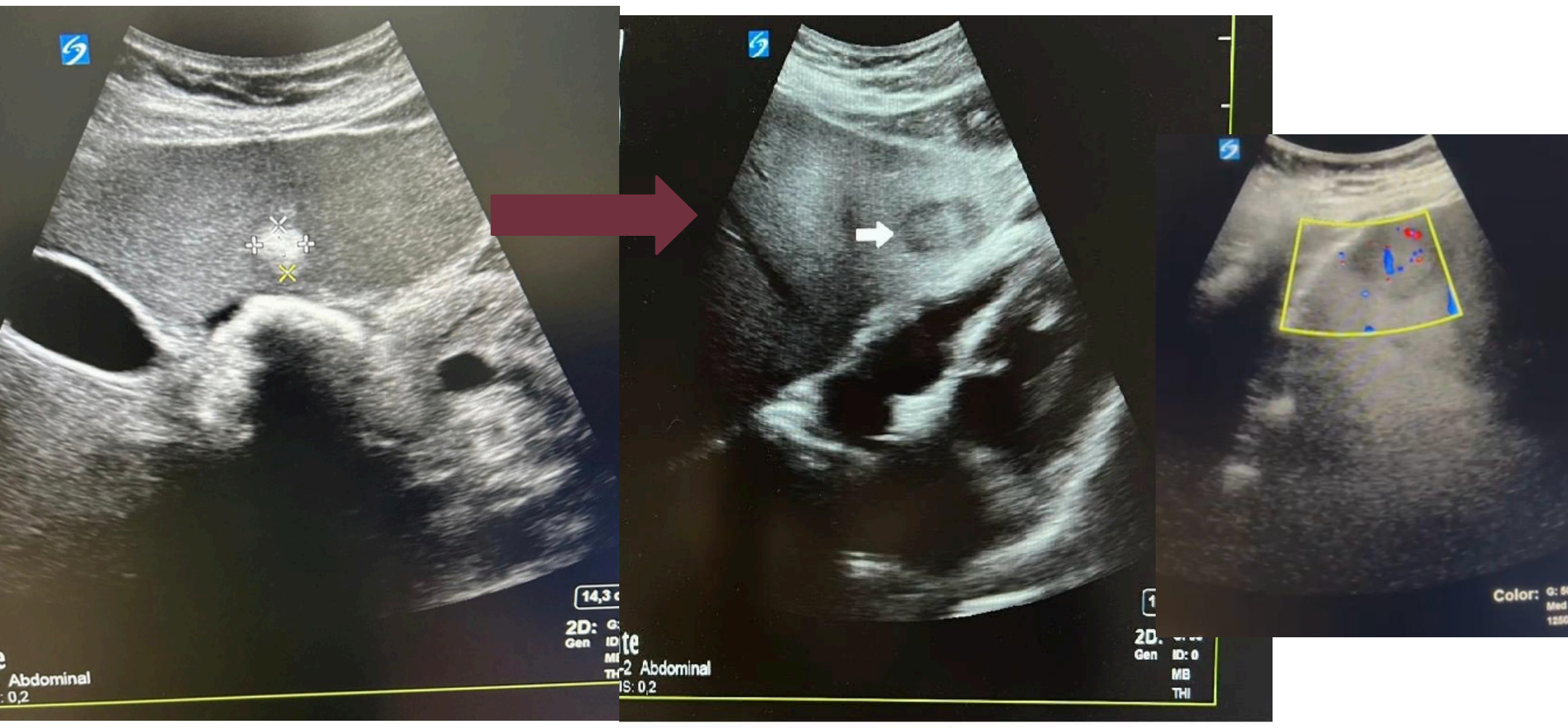
Caso Clínico

Motivo de consulta

Mujer de 64 años, sin AF de interés, completamente asintomática, que acude a consulta de AP para control ecográfico anual de una esteatosis hepática grado II y hemangioma hepático conocido.

Ecografía clínica en consulta

Se identifican dos nuevas lesiones.
Una lesión focal hepática de 2,43 × 2 cm, bordes mal definidos, con halo hipoecogénico, centro hiperecogénico y doppler vascular positivo, sin sombra ni refuerzo acústico posterior localizado en el lóbulo hepático izquierdo, segmento II y otra en el segmento V.



Plan de actuación

Se realizó analítica completa incluyendo marcadores tumorales sin hallazgos relevantes, derivándose a Medicina Interna donde solicitaron RMN hepática que confirmo dos lesiones sugestivas de etiología neoplásica, probablemente metastásica, y una adenopatía hiliar.
Se completó el estudio con colonoscopia, anatomía patológica, PET-TAC y colon-TAC.

Juicio clínico y evolución

Se confirma **"Adenocarcinoma de colon izquierdo estenosante con afectación hepática"**
Es derivada a Oncología e inicia tratamiento quimioterápico pudiendo realizarse posteriormente tratamiento quirúrgico mediante metastasectomía hepática laparoscópica, colecistectomía y hemicolectomía izquierda.

Conclusiones

La continuidad asistencial y el conocimiento previo de la paciente, y el uso de la ecografía clínica en AP, permitieron detectar de forma precoz una alteración inesperada en una paciente asintomática. Un control rutinario se convirtió así en una oportunidad para iniciar el abordaje diagnóstico de una patología grave.