10as JORNADAS ANDALUZAS DE ECOGRAFIA SAMFyC

SAMFyC Sociedad Andaluza de Medicina Familiar y Comunitaria

CABRA (Córdoba)
24 OCTUBRE
HOTEL FUENTE LAS PIEDRAS
2026

Código: 10/113

Titulo: "Lo que el ojo no mostraba:
Una masa intraocular detectada mediante ecografía clínica en Atención Primaria"

Autores: Esther Ortiz Andreu, Teresa Mendoza Dobaño, Alba María Chacón Coronado

Caso Clínico

Motivo de consulta

Varón de 52 años, con AP de HTA bien controlada, remitido desde óptica por **hipertensión ocular unilateral** (OD 31 mmHg; OI 16 mmHg) **y disminución de agudeza visual en ojo derecho** (OD 0,6 y OI 1) sin mejoría significativa con corrección.

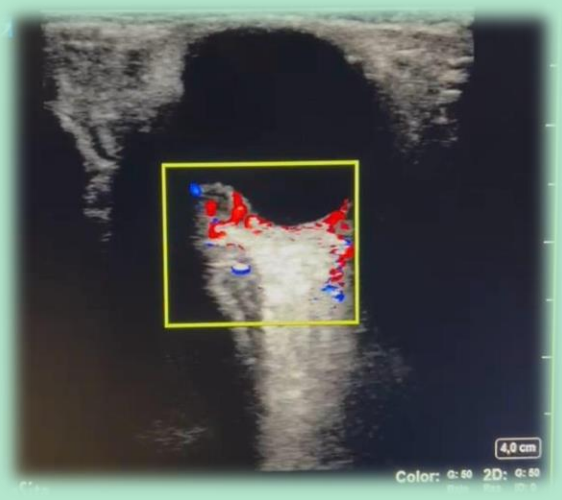
Además, **señala visión borrosa y miodesopsias** ocasionales de **2 meses** de evolución. Negaba otros síntomas acompañantes ni alteraciones visibles del globo ocular.

Exploración en consulta

- **Exploración neurológica y** exploración **física** ocular **anodina**.

- **Ecografía** clínica **ocular** en consulta: Imagen en región **posterior** del **globo** ocular derecho de **bordes** bien **delimitados**, **heterogénea**, de morfología **ovalada** , sobreelevada, de aspecto nodular y **protrusión hacia la cavidad vítrea** con **doppler** vascular **positivo**, sugestiva de una masa intraocular en región coroidea.





Plan de actuación

Ante el hallazgo ecográfico de una masa intraocular, se realizó **derivación urgente a Oftalmología**.
Se completó el estudio mediante ecografía ocular especializada, técnicas de imagen y valoración en una unidad de oncología ocular.

Juicio clínico y evolución

Se confirmó un **melanoma de coroides del ojo derecho**.

El estudio de extensión inicial no evidenció enfermedad metastásica y el paciente quedó **en seguimiento** especializado.

Conclusión

La **ecografía** clínica en **Atención Primaria** permitió detectar una **masa intraocular no evidente en la exploración convencional**, orientando hacia una patología potencialmente grave y facilitando la derivación urgente a Oftalmología. Destaca su valor como **herramienta complementaria al razonamiento clínico ante hallazgos inespecíficos.**