

Código: 9/130

Titulo: ECOGRAFÍA AL PIE DE LA CAMA DEL PACIENTE

Autores: Andrea Egea Millán¹, Véronica Valle Gallardo², Natalia Casares Gómez³.

¹Médica Residente de 4º año de Medicina Familiar y Comunitaria. Consultorio de Cuevas del Campo. Granada.

²Médica Especialista Familiar y Comunitaria. Consultorio de Cuevas del Campo. Granada.

³Médica Especialista Familiar y Comunitaria. Centro de Salud de Caniles Granada.

Caso Clínico

MOTIVO DE CONSULTA Y ÁMBITO

Dolor en pierna izquierda en área rural

ENFOQUE INDIVIDUAL

Varón de 67 años con AP destacado de mesotelioma sarcomatoide pulmonar izquierdo metastásico en tratamiento biológico y usuario de oxigenoterapia domiciliaria.

A nuestra llegada el paciente se encuentra estable, presentando aumento de perímetro de miembro inferior izquierdo con respecto al contralateral acompañado edema y dolor. Realizamos POCUS, observando ocupación desde vena poplítea hasta cayado de vena safena por material ecogénico, no compresibles y sin flujo doppler. Ante los hallazgos, derivamos a urgencias hospitalarias para valoración, donde se confirma la sospecha de TVP.



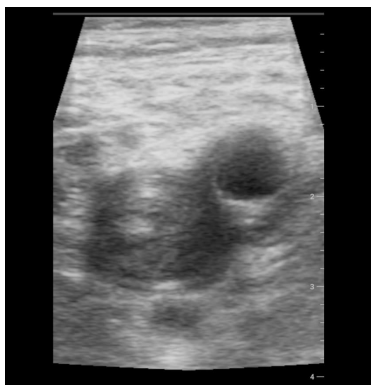

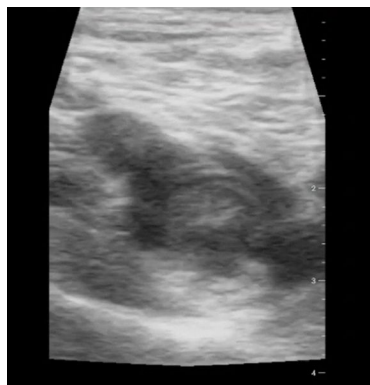

ENFOQUE FAMILIAR Y COMUNITARIO

El paciente vive en una casa adaptable con su esposa, que es la cuidadora principal. Se encuentran en una zona rural con difícil acceso a asistencia especializada.

JUICIO CLÍNICO Y DIAGNÓSTICO DIFERENCIAL

Trombosis venosa profunda en miembro inferior izquierdo

DxD: Tromboflebitis superficial; síndrome postrombótico; insuficiencia venosa crónica; síndrome de compresión venosa.

PLAN DE ACTUACIÓN Y CONCLUSIONES

Tras alta con enoxaparina, presenta empeoramiento progresivo de la disnea. No se valora tromboembolismo pulmonar ni se logra realización de angio-TAC. A la semana presenta disnea súbita que termina en parada cardiorrespiratoria irreversible.

El caso resalta el valor del POCUS en medicina rural para el diagnóstico precoz, autonomía profesional y abordaje integral ante limitaciones estructurales y funcionales del paciente.

PALABRAS CLAVE:

Ultrasonografía; Ecografía Médica; Ultrasonografía doppler; Área Rural; Medicina de Familia; Trombosis de la Vena; Extremidad Inferior.