

Código: 9/124

Titulo: Ecografía clínica en atención primaria: herramienta clave en el diagnóstico de metástasis cervical de melanoma de origen oculto

Autores: José María Conchilla Parrilla¹, Sergio Ortega Pérez², Javier Martínez González²

¹ Médico de Familia en C.S Torredelcampo

² Médico Residente en Medicina Familiar y Comunitaria en C.S Torredelcampo

Caso Clínico

Mujer de 80 años que acude a Atención Primaria por tumoración laterocervical izquierda no dolorosa de 20 días de evolución. En la exploración se detecta masa dura, adherida y no móvil de aproximadamente 2 cm. Antecedentes personales: hipertensión arterial. Antecedentes familiares oncológicos: hermano con cáncer de vejiga y hermana con cáncer de mama.

Pruebas complementarias

- Ecografía point-of-care: masa sólida heterogénea de 19x14 mm en región submandibular izquierda con bordes irregulares, infiltración glandular y vascularización aumentada. Múltiples adenopatías cervicales patológicas.
- TAC cervicotorácico: lesión sólido-quística bilobulada de 27x25x28 mm sin plano de separación con glándula submandibular e impronta sobre fascia cervical profunda. Adenopatías laterocervicales bilaterales y paratraqueales.
- PAAF: carcinoma maligno compatible con metástasis de melanoma.
- Valoración dermatológica: sin identificación del primario.



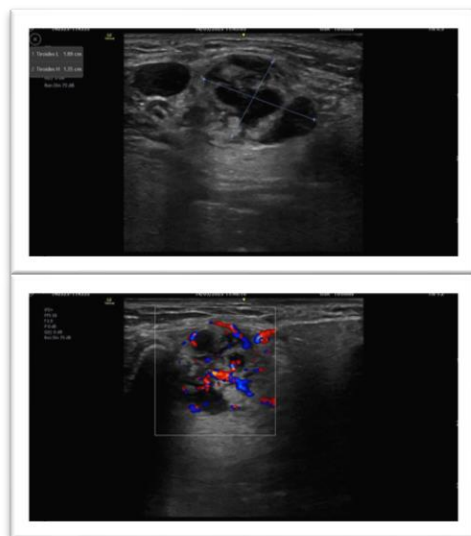

Diagnóstico

Metástasis de melanoma en región submandibular izquierda con primario desconocido.

Evolución y tratamiento

Derivación urgente a Cirugía Maxilofacial y valoración en Comité de Tumores que desestimó cirugía. Tratamiento sintomático con analgesia (MST y Sevredol). Evolución con deterioro clínico progresivo y fallecimiento a los cuatro meses.

Conclusiones

- La ecografía point-of-care en atención primaria es una herramienta diagnóstica valiosa que permite la detección inmediata de adenopatías con criterios de malignidad, facilitando una derivación oportuna para confirmación histológica y manejo especializado.
- En pacientes con metástasis de melanoma de localización desconocida, la identificación precoz mediante técnicas de imagen en el primer nivel asistencial es fundamental para acortar tiempos diagnósticos y mejorar la coordinación multidisciplinar..
- La integración de la ecografía en la consulta de atención primaria optimiza el proceso diagnóstico en patologías oncológicas, subrayando su importancia en la mejora de la atención y seguimiento de pacientes con sospecha de neoplasias.